

広報 5月号

さくら前線

放射線課たより

胸部X線写真からわかること

今回は、胸部X線写真の読影所見とその病変について、お話をさせていただきます。

胸部写真の読影所見は、医療従事者が胸部X線を解釈する際に重要なポイントです。以下は、一般的な読影所見のいくつかです。

1 肺野の評価

【a】透過性…肺野が正常か、浸潤や肺炎、腫瘍などの異常がないかを確認する。

【b】陰影…異常な陰影（白い部分）がある場合、感染症や腫瘍、灰水腫などの可能性があります。

2 心臓のサイズと形…心臓の大きさが正常範囲内か、心肥大や心不

全の兆候がないかを評価します。

3 横隔膜の位置…横隔膜が正常な位置にあるか、または、上昇や下降が見られるかを確認します。上昇は、肺の虚脱や腹部の問題を示すことがあります。

4 胸膜の状態…胸膜に液体（胸水）や空気（気胸）がないかを確認します。

5 骨構造の評価…肋骨や胸椎に骨折や病変がないかをチェックします。

6 血管の状態…肺動脈や静脈の拡張や狭窄がないかを確認します。



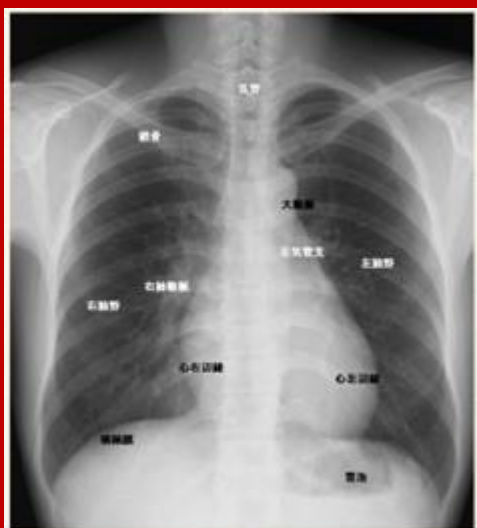

胸部の病変には、さまざまな種類があり、それぞれ異なる原因や症状があります。

以下に、一般的な胸部の病変をいくつか挙げます。

- ① 肺炎…肺の感染症で、細菌、ウイルス、真菌などが原因となります。X線では、肺野の浸潤影が見られることが多い。
- ② 肺結核…結核菌による感染症で、特に上肺野に病変が見られることが多いです。X線では、空洞形成や浸潤影が確認されることがあります。
- ③ 肺腫瘍…良性または悪性の腫瘍が肺に発生することがあります。X線では、腫瘍影が見られることがあります。
- ④ 間質性肺炎…肺の間質に炎症や繊維化が起る疾患群で、X線では網状影やすりガラス陰影が見られることがあります。
- ⑤ 気胸…胸腔内に空気が漏れ出す状態で、X線では肺の境界が明瞭に見えることがあります。
- ⑥ 胸水…胸腔内に空気が漏れ出す状態で、X線では胸水の存在により、肺野の一部がぼやけて見えることがあります。

これらの病変は、CTスキャンなどの画像診断を通じてより精密に評価されます。



お知らせ

医療相談窓口……

医療の問題・介護の問題があり在宅での生活が困難な方や入院・転院、人工透析療法、訪問診療を希望されている方など、ご相談対応させていただきます。入院患者さまの予約面会は、電話受付中です。

健康診断について……

当院の健康診断は、小規模ながら皆様と同じ目線に立ち、お仕事や生活実態を踏まえて看護師ほか医療スタッフと共に疾病の早期発見と予防、そして必要に応じた保健指導など一貫したシステムで、地域の皆様の心身両面にわたる健康維持・増進と、事業所の健康管理のお役に立ちたいと願っております。

申込方法……

- ① 電話での申込み…受付時間 月曜日～土曜日 9時～17時(土曜日は12時まで / 祝祭日を除く)
- ② 来院での申込み…医事課までお申込み下さい TEL:0279-75-3011



ニュース 吾妻

☆「5/5 嵩山まつり」☆

親都神社の春のお祭りとおわせて開催。当日は多くの方が嵩山ハイキングを楽しみます。また、約100匹の鯉のぼりは4月下旬から約1ヶ月間、空を泳ぎます。新緑に色とりどりの鯉のぼりが美しく、春の中之条町の風物詩です。出店が出たり、太々神楽が披露されたりと、見どころ満載です！



診療案内(5月)

診療科		月	火	水	木	金	土
総合診療①	午前	-	-	柿沼	柿沼	柿沼	-
	午後※1						休診
総合診療② リハビリ	午前	奥山 (群大)	前田 (群大)	瓜田	関 (群大)	鈴木 (群大)	(群大)
	午後※1						休診

外来受付時間：午前 8時45分 から 12時00分まで / 午後 13時00分 から 17時00分まで

休診日：土曜日午後、および日曜・祝日

※1 午後の診療は訪問診療・健診対応となります

※ 診療日変更となる場合もございますので、院内掲示版や受付窓口にて最新情報をご確認ください。

※ 入院費支払い窓口対応：月曜日～金曜日 9:00～16:30

※ 5月休日当番医：5日(内科)、11日(外科)、25日(外科)となります。

※ 一緒に働けるスタッフも募集中です!!

発行：吾妻さくら病院 広報委員会

吾妻郡中之条町大字伊勢町 782-1

TEL:0279-75-3011

FAX:0279-75-3299

URL: <https://www.a-sakurahosp.com/>